Рисунки к статье Е.А.Покушалова, А.Н.Турова, П.Л.Шугаева и соавт.

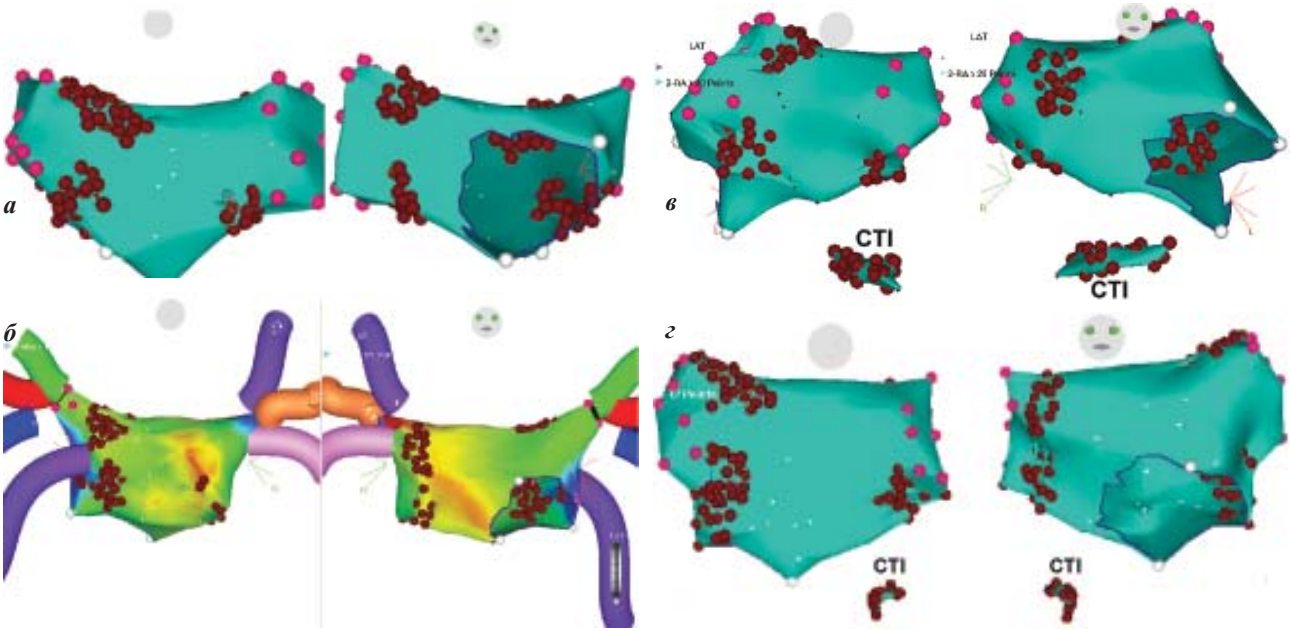

Рис. 2. 3D-изображение левого предсердия в процессе GP-аблации в задней и передней проекциях у четырёх пациентов: а, б - изолированная GP-аблация, в, г - GP-аблация, дополненная блокадой каво-трикуспидального перешейка (CTI). Розовые маркёры - устья лёгочных вен, красные - радиочастотные аппликации. Объяснения в тексте.

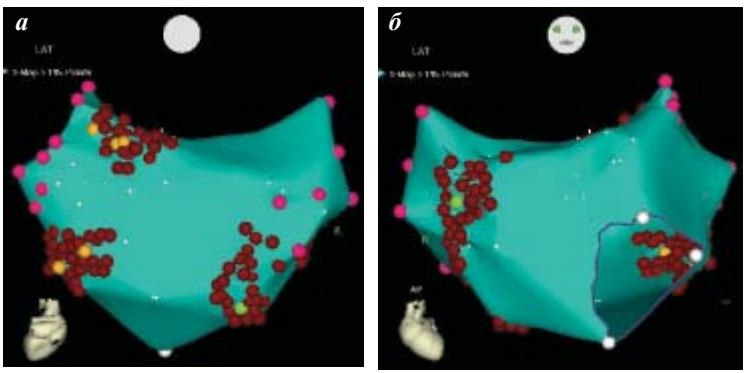

Рис. 8. 3D-изображение левого предсердия (объём 127 мл) в процессе GP-аблации в задней (а) и передней (б) проекции. Жёлтые маркёры - места вагусных рефлексов, зелёные - аппликации с эффктом купирования ФП. Объяснения в тексте.