Рисунок к статье Е.А.Покушалова, А.Н.Турова, П.Л.Шугаева, С.Н.Артеменко

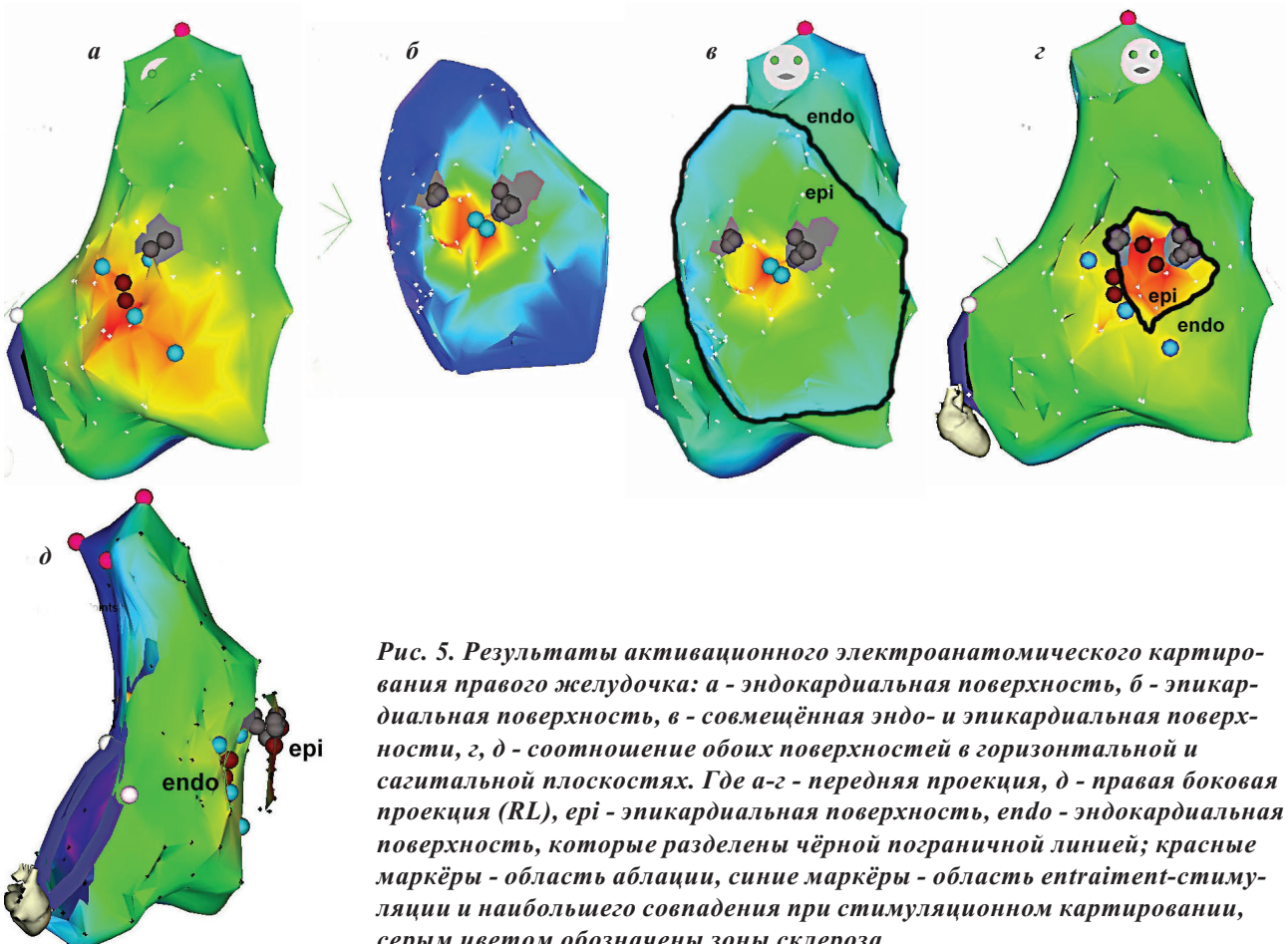

Рис. 5. Результаты активационного электроанатомического картирования правого желудочка: а - эндокардиальная поверхность, б - эпикардиальная поверхность, в - совмещённая эндо- и эпикардиальная поверхности, г, д - соотношение обоих поверхностей в горизонтальной и сагитальной плоскостях. Где а-г - передняя проекция, д - правая боковая проекция (RL), epi - эпикардиальная поверхность, endo - эндокардиальная поверхность, которые разделены чёрной пограничной линией; красные маркёры - область аблации, синие маркёры - область entraiment-стимуляции и наибольшего совпадения при стимуляционном картировании, серым цветом обозначены зоны склероза.