

*Рисунок к статье Л.И.Свинцовой, И.А.Ковалеа, О.Ю.Мурзиной, С.В.Попова, А.Н.Николишина*



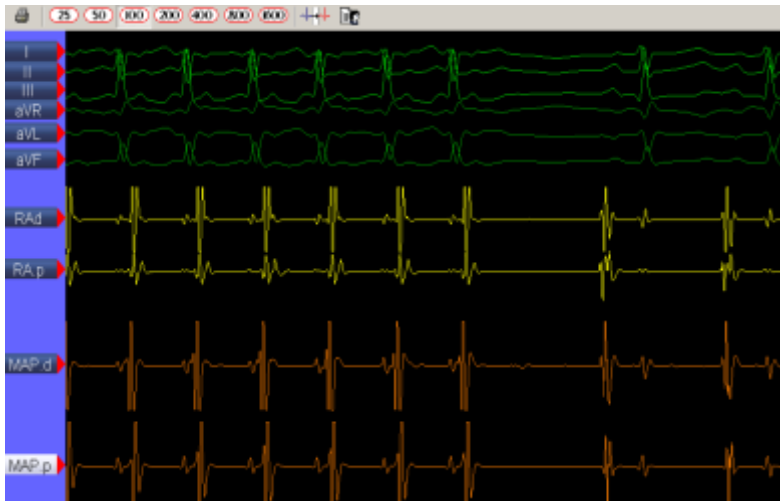

*Рис. 2. Устранение тахикардии во время радиочастотной абляции.*